Granulócito neutrófilo



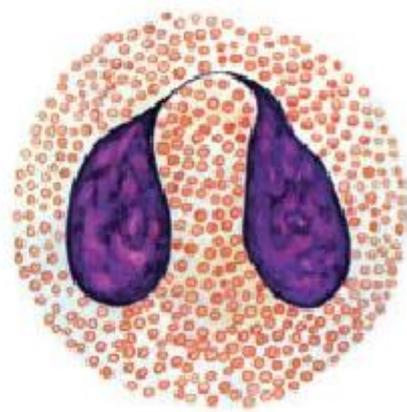

Granulócito eosinófilo



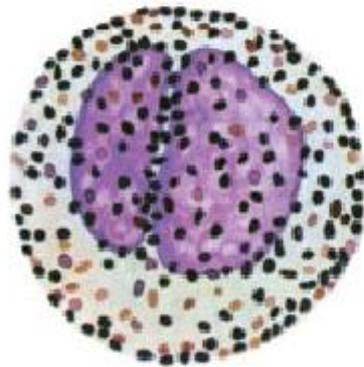

Granulócito basófilo



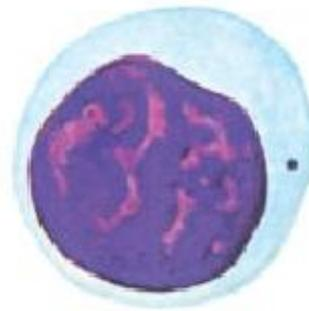

Linfócito



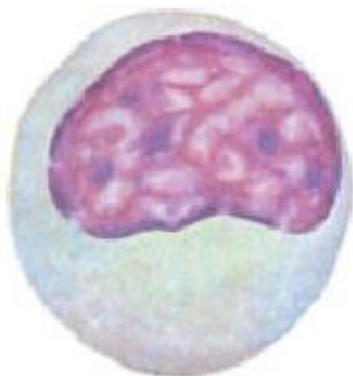

Monócito

Fig. 12.5 Desenhos dos cinco tipos de leucócitos do sangue humano. Os neutrófilos, eosinófilos e basófilos têm grânulos que se coram de maneira específica com certos corantes e são chamados granulócitos. Os linfócitos e monócitos são agranulócitos, apresentando grânulos azurófilos presentes também em outros tipos celulares.